

[FIBROSSARCOMA MAMÁRIO]

- **Anamnese**: Canino, SRD, fêmea, não castrada, marrom, 17 anos;
- **Histórico**: Cadela foi levada a consulta por apresentar um nódulo cutâneo de crescimento rápido e apresentando ulceração. Segundo a proprietária, o animal estava prostrado, hiporético e relutante a movimentação.
- **Exame dermatológico**: Presença de neoplasia presente em mamas inguinal e abdominal caudal direitas, com alguns pontos de ulceração, quente, firmemente aderida aos tecidos subjacentes. Presença de dor a manipulação e febre (39,4°C);





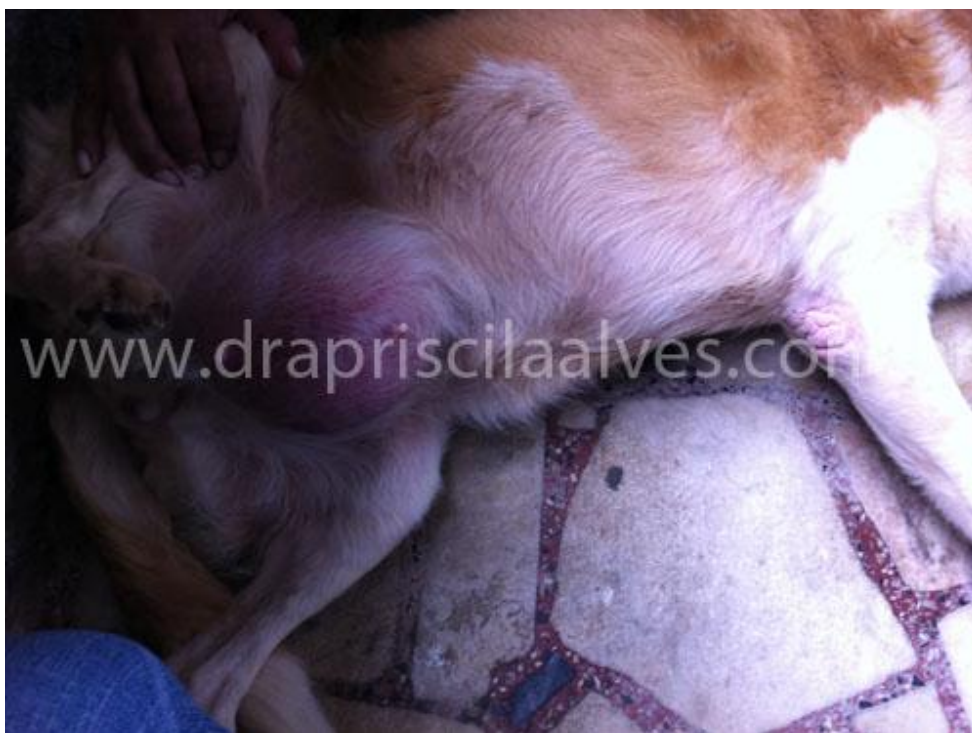

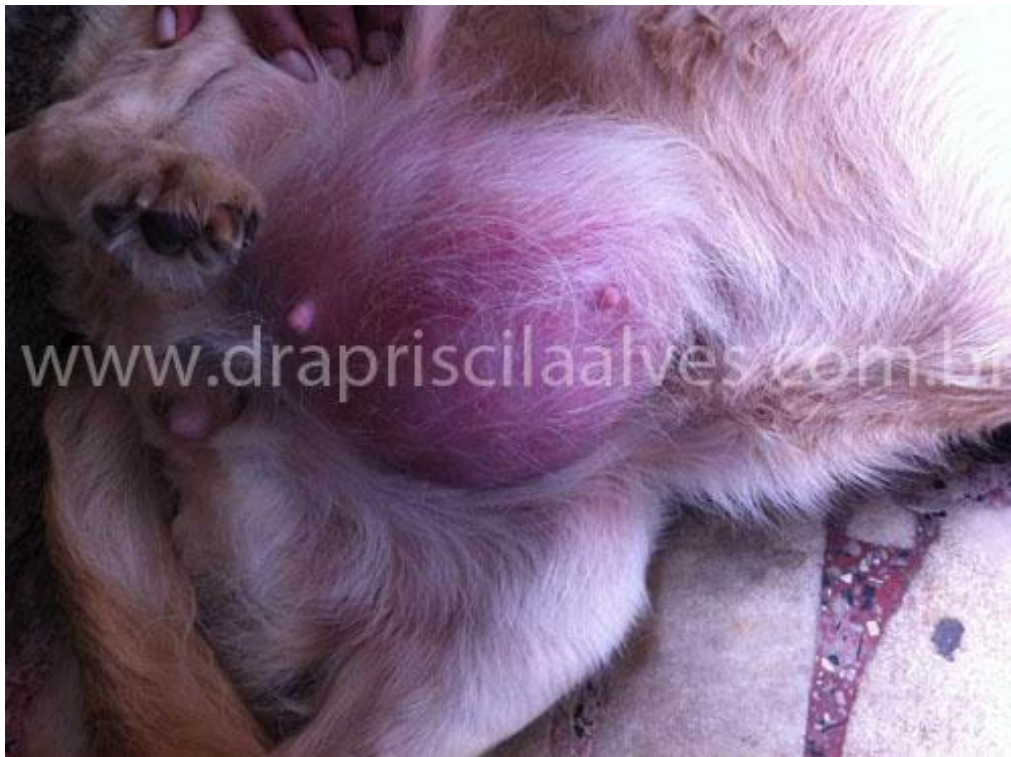

- **A paciente foi encaminhado ao tratamento cirúrgico/ oncológico após a realização dos exames complementares.**

- **Exames solicitados:**
 1. Radiografia torácica: Ausência de metástases;
 2. Ultrassonografia abdominal: Ausência de metástases;
 3. Exames hematológicos e bioquímicos.

- **A paciente foi submetida a exérese tumoral e realizada a histopatologia**
 4. Histopatologia: O exame microscópico revelou massa anormal de tecido, densamente celular, ocupando toda a extensão do

corte histológico. A massa é formada por feixes de células fusiformes apoiadas em escasso estroma fibrovascular. As células apresentam bordos citoplasmáticos pobremente definidos, citoplasma pálido, vacuolizado, núcleo globoso, cromatina fina e nucléolo ocasionalmente visível. Verifica-se acentuada atividade mitótica com cerca de 3 figuras de mitose/campo de grande aumento.

CONCLUSÃO : FIBROSSARCOMA.

OBS.: Infelizmente durante o pós operatório, a cadela veio a óbito.