

[LINFOMA EPITELIOTRÓPICO]

Linfoma Epiteliotrópico

- **Anamnese:** Canino, fêmea, Pit Bull, não castrada, branca e marrom, 4 anos
- **Histórico:** Cadela com histórico de dermatopatia desde 2005. Apresentava lesões eritematosas e levemente ulceradas nos jarretes e no ventre. Foi atendido por um colega que suspeitou de demodicose e fez raspado de pele (NEGATIVO). Foi tratada, então, com antibióticos, AINE e pomada cicatrizante. Não houve melhora e foi feito histopatopatológico, cujo laudo foi de processo piogranulomatoso.

Veio para consulta comigo. Proprietário relata que a cadela apresenta-se com claudicação do MPD e está em tratamento para Erlichiose, prescrito por outro colega. Entretanto, afirma que não fez a medicação corretamente. Reclama da permanência da dermatopatia. Hiporexia, normúria, normoquesia e normodipsia. Vacinação atrasada. Histórico de carrapatos. Fica em quintal e exposta a radiação solar.

- **Exame clínico:** Mucosas hipocoradas, desidratação 8%, linfonodos submandibulares e inguinais infartados, ausculta cardiopulmonar sem alteração, palpação abdominal sem alteração, t°C 40,0, presença de carrapatos, peso: 23,0 kg
- **Exame dermatológico:** Presença de regiões alopécicas, eritematosas, com crostas hemáticas na região dos jarretes e membro anterior. Leve escoriação no lábio superior.
- **Exames complementares:**
 1. Exame Parasitológico do Raspado Cutâneo: Negativo;
 2. RX do MPD: sem alteração;

Linfoma Epiteliotrópico

3. Hemograma completo com pesquisa de hematozoários:
Presença de anemia normocítica e normocrômica e trombocitopenia

Obs: Foi solicitada avaliação citológica (PAAF dos linfonodos) e histopatológico das lesões, mas o proprietário não autorizou a realização dos exames.

- **Suspeita clínica:** Dermatite solar? Piogranuloma Estéril? Demodicose?
- **Tratamento:** Antibiótico por VO a base de Doxiciclina, Imidocarb SC, anti-anêmico VO a base de ferro quelado, dieta hipercalórica com hidratação VO, antitérmico a base de Dipirona, banhos com xampu antisséptico 2x/semana, spray cicatrizante e restrição a exposição solar.

Obs: Foram marcadas revisões e o proprietário não compareceu a nenhuma delas. Em contato telefônico, informou melhora clínica do animal.





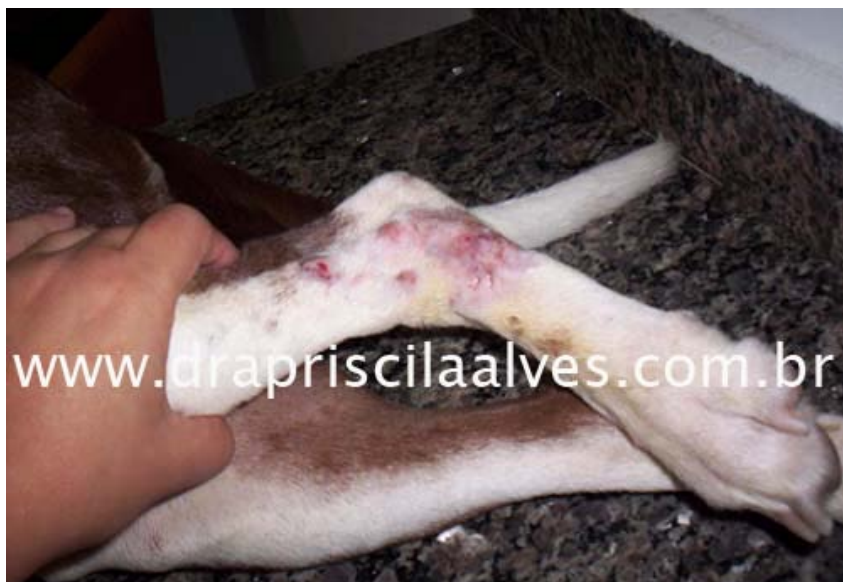

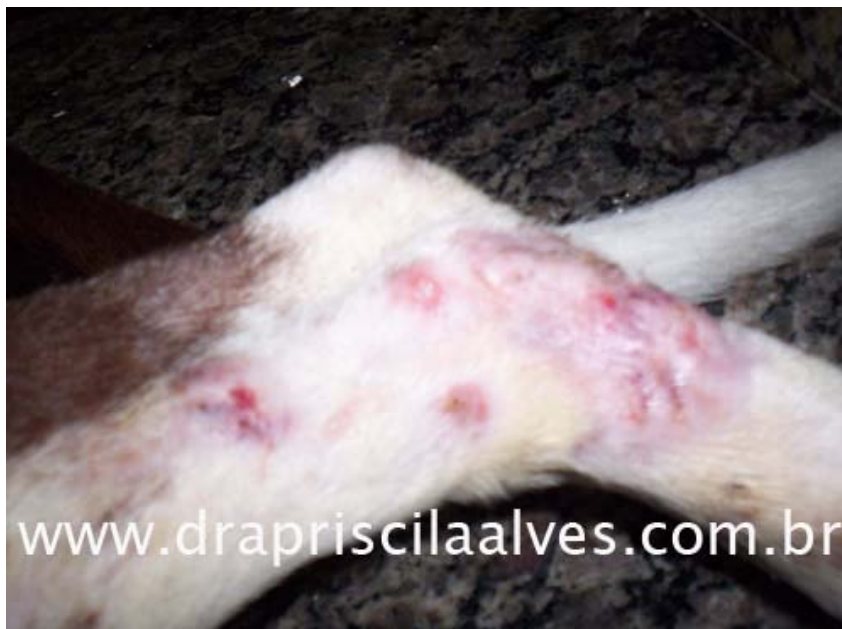

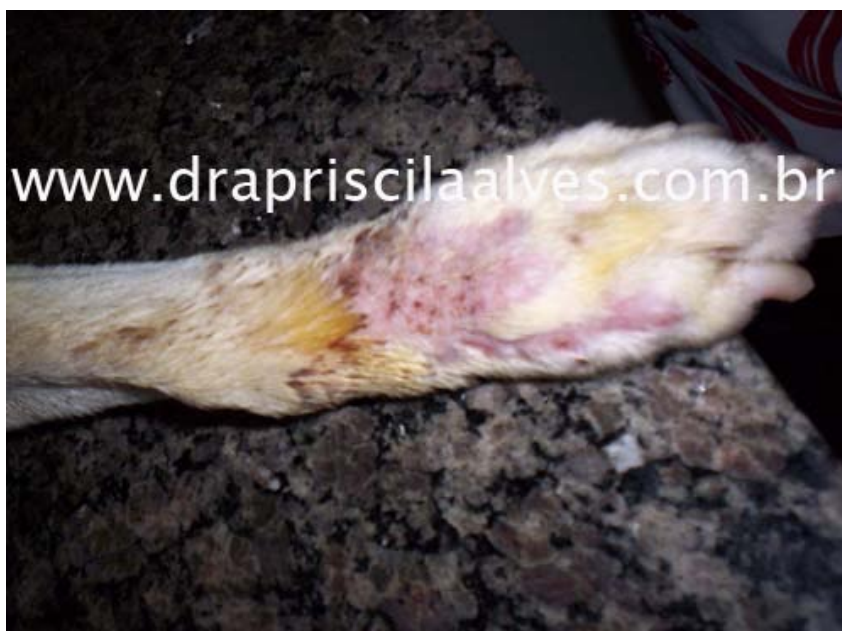

- **Histórico:** Três meses após a última consulta, o proprietário retornou com o animal informando a piora do quadro clínico. Diz que o animal está anorético e prostrado. Emagrecimento progressivo.

Linfoma Epiteliotrópico

- **Exame clínico:** Mucosas hipocoradas, desidratação 9%, presença de ulceração na lateral esquerda da língua e palato com sialorréia e mau odor, linfonodos submandibulares e inguinais infartados, ausculta cardiopulmonar sem alteração, palpação abdominal sem alteração, t°C 39,6, apatia e emagrecimento acentuado, peso: 18kg
- **Exame dermatológico:** Presença de regiões alopécicas, eritematosas na região dos jarretes e ventre. Presença de 1 nódulo subcutâneo na região intercostal esquerda e na cabeça. Comedos abdominais.
- **Exames complementares:**
 1. Hemograma completo com pesquisa de hematozoários: Presença de anemia normocítica e normocrômica, linfopenia e trombocitopenia;
 2. Função hepática: sem alteração;
 3. Função renal: sem alteração.

Obs: Novamente foi solicitada a avaliação citológica dos linfonodos (PAAF) e histopatológico do nódulo/ lesões – proprietário não autorizou novamente.

- **Suspeita clínica:** Neoplasia? Doença auto-imune?
- **Tratamento:** Animal recebeu tratamento de suporte (fluidoterapia e medicação IV). Antibiótico por VO a base de Doxiciclina, anti-anêmico VO a base de ferro quelado, dieta hipercalórica forçada com hidratação VO, antitérmico a base de Dipirona, Ranitidina VO, antisséptico bucal e polivitamínicos VO. Banhos com xampu antisséptico.



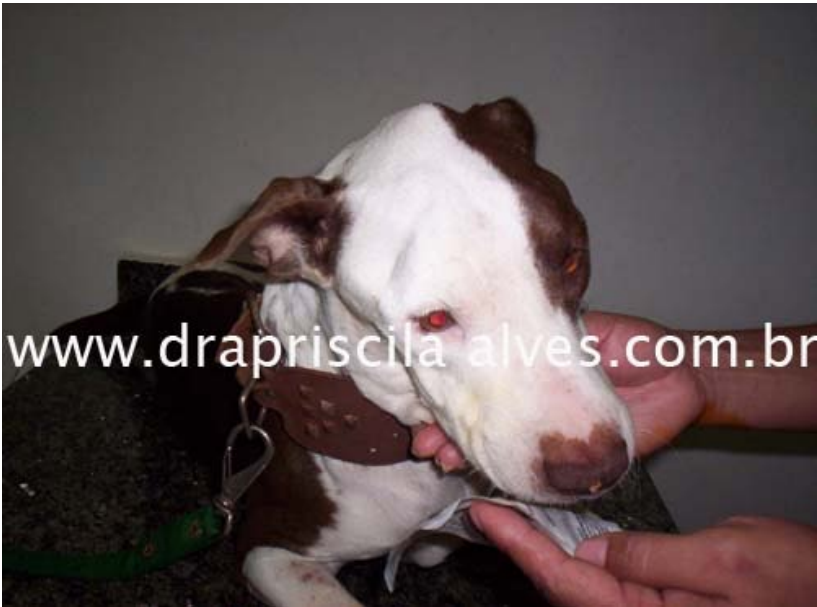

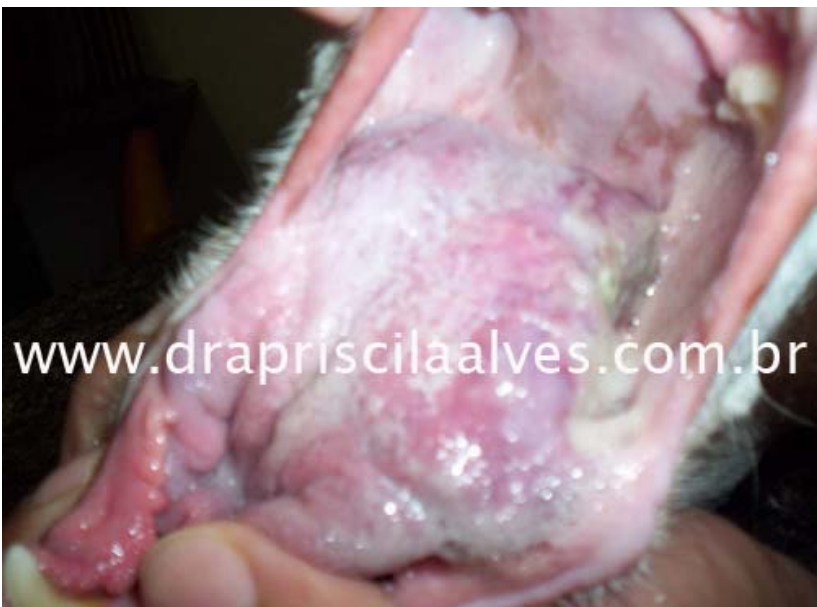

- **Revisão em 7 dias:** Melhora das lesões dermatológicas e da ulceração da língua. Entretanto, houve generalização dos nódulos cutâneos (firmes e aderidos), envolvendo cabeça, região torácica, região abdominal e membros. Cadela alimentando-se um pouco melhor, entretanto continua perdendo peso (16kg).





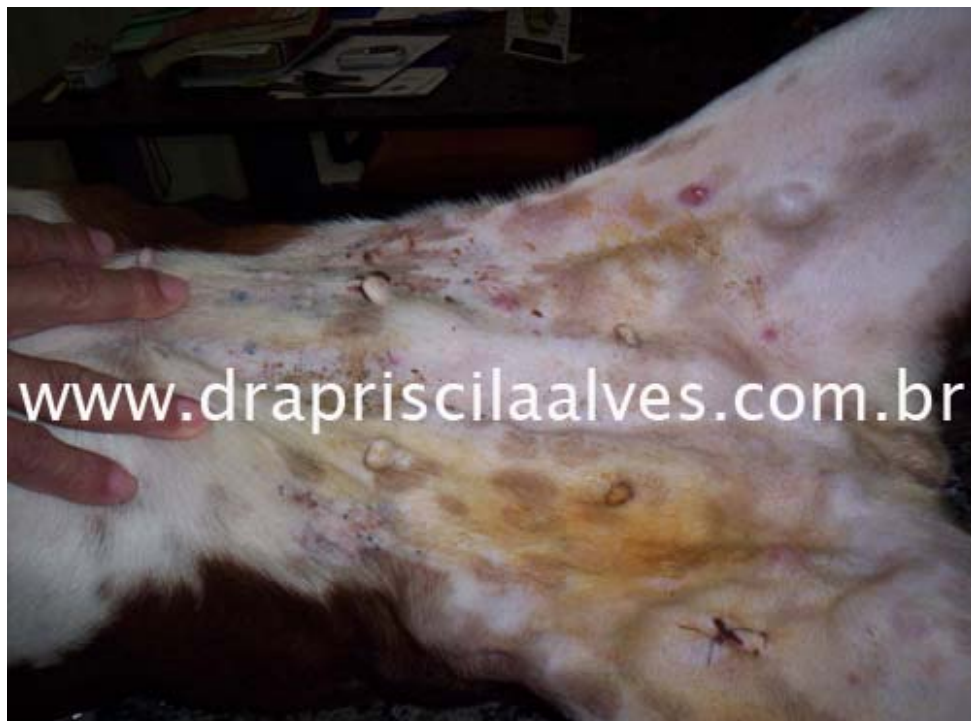

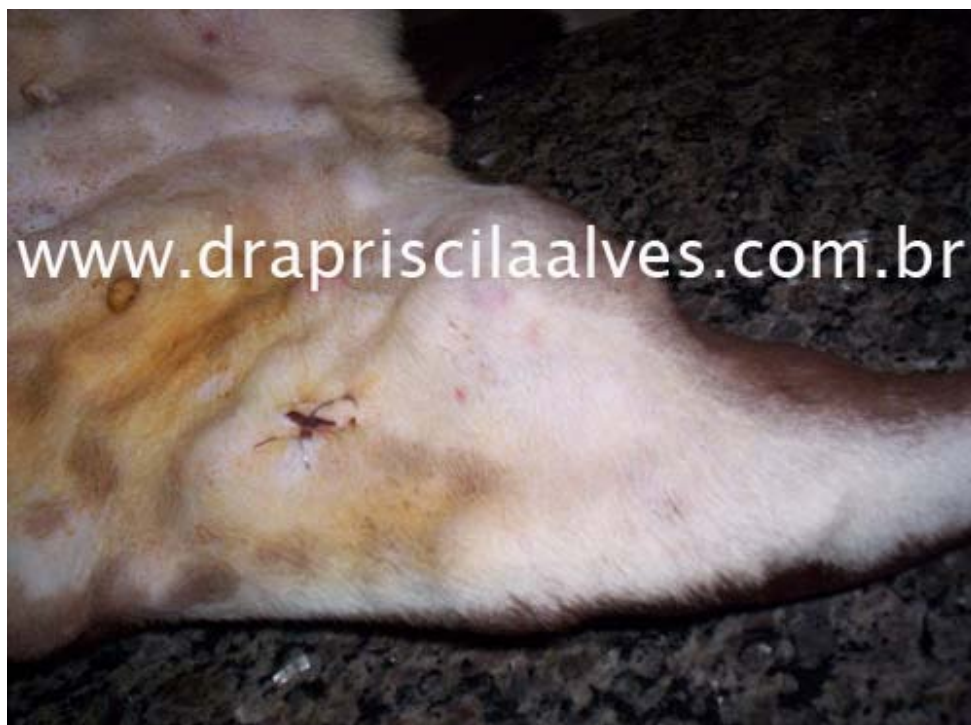

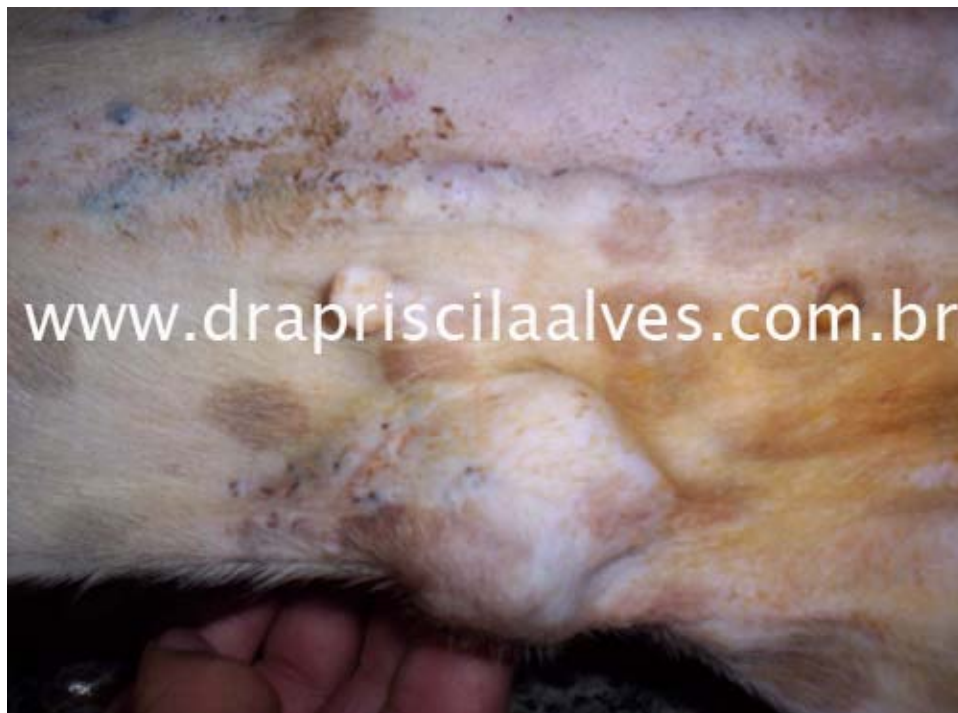

Obs: Solicitada a colocação de sonda de esofagostomia e internação do animal – proprietário não autorizou

Solicitado histopatológico

- **Exames complementares:**

1. Histopatológico: NEOPLASIA MALIGNA INDIFERENCIADA, sugestivo de LINFOMA EPITELIOTRÓPICO;

Planejamento: início da quimioterapia

- **Revisão em 7 dias:** Agravamento do quadro do animal. Apresentou-se urêmico e com alterações neurológicas (vocalização, convulsões, opistótono). Feita tentativa de reversão do quadro na internação. Infelizmente, veio a óbito.