

[LIPOMA CUTÂNEO]

- **Anamnese**: Canino, fêmea, Poodle, branca, não castrada, 3 anos;
- **Histórico**: Proprietário relata que notou um nódulo subcutâneo no animal há 15 dias. Diz que tem um crescimento lento e que parece ser indolor. Normofagia, normúria, normoquesia e normodipsia. Ativa. Ausência de vômitos;
- **Exame clínico**: Mucosas normocoradas, hidratação normal, linfonodos sem alteração, ausculta cardiopulmonar sem alteração, palpação abdominal sem alteração, t°C 39;
- **Exame dermatológico**: Presença de nódulo cutâneo macio, não aderido, indolor, medindo cerca de 3 cm de diâmetro, na região do flanco esquerdo.



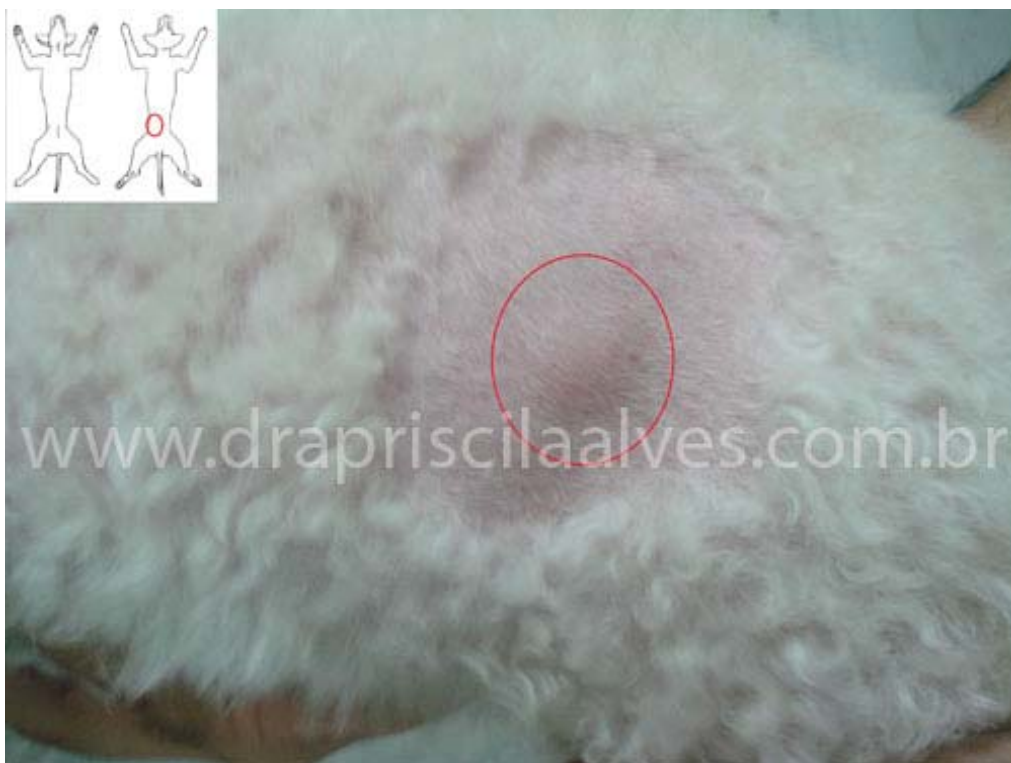

Obs: Foi realizada biópsia excisional com margem de 2 cm e solicitado exame histopatológico.

- Exames complementares:
 1. Histopatológico: Fragmento de tecido cutâneo piloso com área nodular dérmica de proliferação mesenquimal com diferenciação adiposa. O processo atinge os anexos cutâneos e leva ao deslocamento da muscular da submucosa. Não foram observadas atipias celulares nem nucleares.

CONCLUSÃO : LIPOMA